www.tomoclinica.vet.br

Vet

Tomoclínica



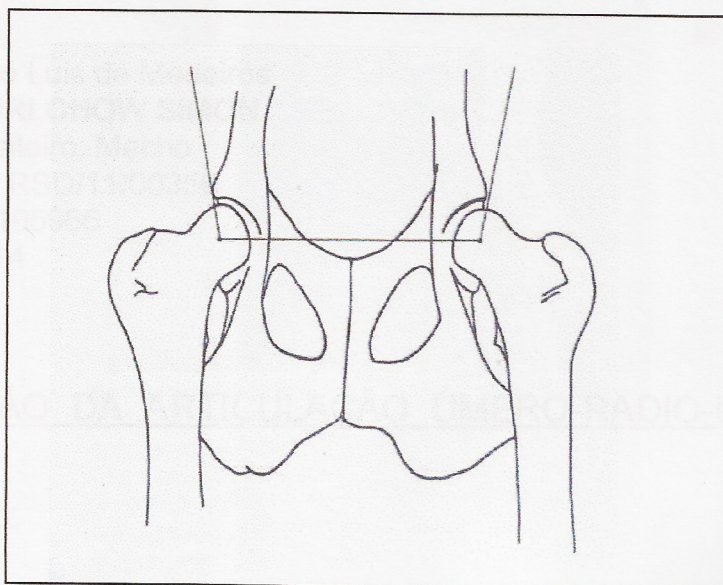

AValiação Radiográfica das Articulações Coxo-Femorais

Proprietário: Márcio Luis de Medeiros
Nome: **KWAN YURI CHOW SIMON**
Raça: Terrier Brasileiro. Macho
Nasc. 30/06/2011 RSD/11/00356
CHIP 900088000105966
Exame: 22/02/2014

ARTICULAÇÃO COXO-FEMORAL ESQUERDA: 105° HD - (A)

SEM SINAIS DE DISPLASIA COXO-FEMURAL

ARTICULAÇÃO COXO-FEMORAL DIREITA: 105° HD - (A)

SEM SINAIS DE DISPLASIA COXO-FEMURAL

**Obs: patelas sob o sulco troclear sem sinais de instabilidade.
Ausência de sub-luxação patelar.**


Dr. Márcio Teixeira
CRMV 5838