

Nome: CHANGATHI SMOOTH
CREAM II LE MALE

Espécie: CANINA

Raça: CHOW-CHOW

Idade: 4a e 5m

Sexo: FEMEA

Proprietário: MÁRCIO MEDEIROS

M. V.: MÁRCIO LUIS MEDEIROS

Data: 26/07/2023

Região: COXOFEMORAL BILATERAL E COTOVELO

Projeção: VENTRODORSAL DE PELVE E MEDIOLATERAL DE COTOVELO

EXAME RADIOGRÁFICO

Projeções ventrodorsal de pelve e mediolateral de umeroradioulnar direita e esquerda:

- Ângulos de norberg medindo cerca de 111° graus em coxofemoral direita, e 110° graus em coxofemoral esquerda,
- Preservação dos ossos do coxal,
- Boa congruência entre as faces articulares das coxofemorais, com superfícies lisas e regulares,
- Boa conformação de cabeça e colo femoral bilateral,
- Cabeças femorais limítrofes em relação ao bordo acetabular dorsal,
- Sem sinais radiográficos de presença de proliferação osteofítica periarticular em coxofemoral direita e esquerda,
- Patelas em posição habitual,
- Boa congruência entre as faces articulares da umeroradioulnar direita e esquerda.
- Sem mais digno de nota.

Impressão Diagnóstica:

- Classificação de displasia coxofemoral do paciente segundo parâmetros do CBRV (colégio brasileiro de radiologia veterinária) - GRAU A (H.D. -). - Articulações coxofemorais normais.
- É recomendado, avaliação radiográfica com 24 meses de idade para que tenhamos um diagnostico definitivo.
- Obs.: laudo oficial só é emitido pelo CBRV.
- Estudo radiográfico do cotovelo direito e esquerdo dentro da normalidade.



M.V. FELIPE DOS SANTOS NORONHA
Médico(a) Veterinário(a)
CRMV / RS 11798



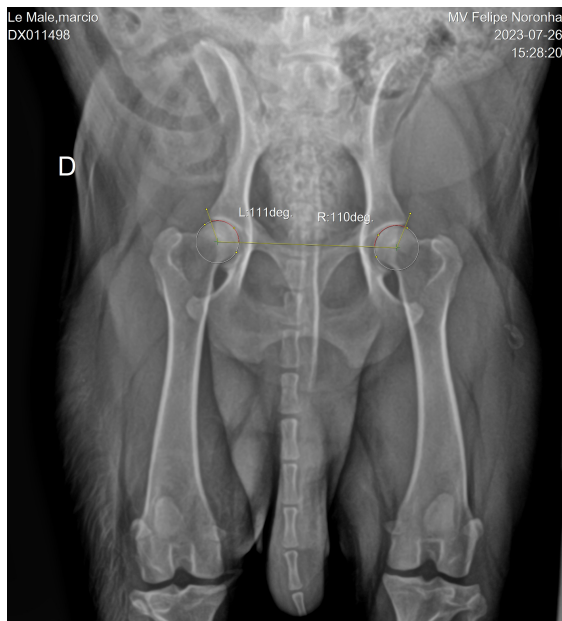

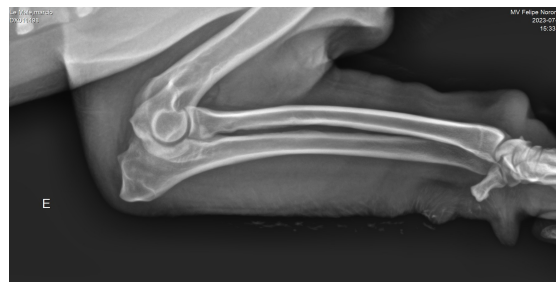

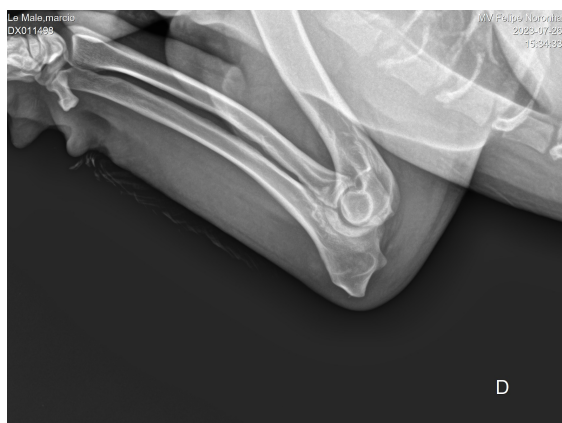

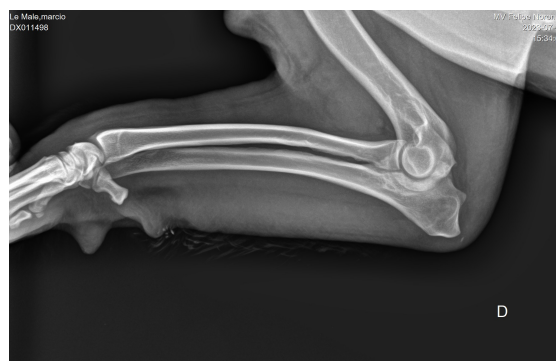

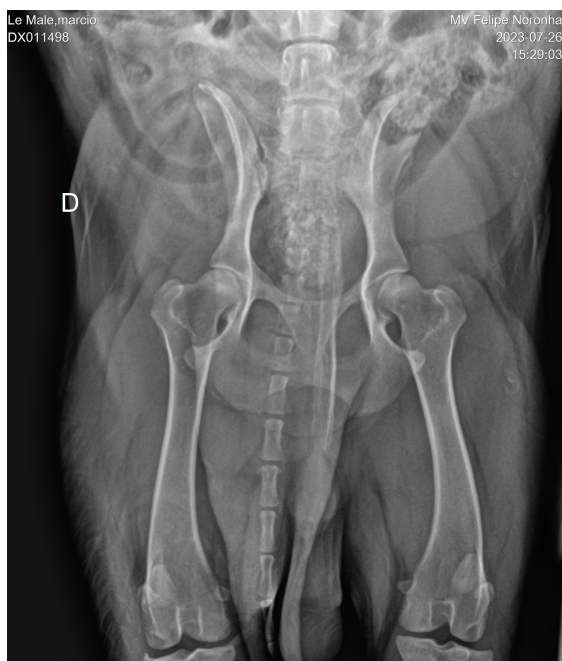

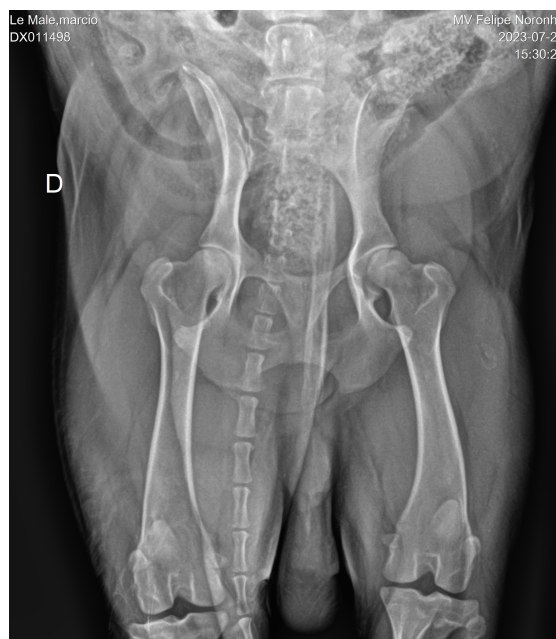

O exame de radiográfico é um método complementar, o diagnóstico deverá ser feito aliado ao histórico clínico e exame físico do paciente pelo médico veterinário responsável, não descartado a possibilidade de outros exames.